

What is your diagnosis?

Q & A?!?

최지혜

대한수의사회 학술홍보국제협력위원회 위원
수의 영상 진단학 박사
전남대학교 교수
vetwelcom@hanmail.net



QUESTION

신상명세

1. 품종 : 포메라니언
2. 성별 : Female
3. 연령 : 5년령

임상 증상 및 병변

암컷 포메라니언이 3년 전 좌측 4번 유선 주변에 종괴가 발생하였고, 관련 증상이 없어 진단과 치료를 받지 않았다고 합니다. 이후 점차 종괴의 크기가 커져 검진을 위해 내원하였고, 그외 다른 이상 증상은 없었습니다.

내원 당시 좌측 하복부에 약 6cm 크기의 종괴가 확인되었고, 촉진시 말랑말랑하고 부드러웠습니다. 열감이나 발적, 통증은 없었습니다. 환자는 마른 상태였고, 다른 이상 소견은 없었습니다. 신체 검사에서 하복부 종괴는 유선에서 유래한 종괴보다는 서혜부 허니아로 의심되었습니다.

1. 이에 대해 복부 방사선 검사를 실시하였습니다. 어떤 이상 소견이 확인되니까?



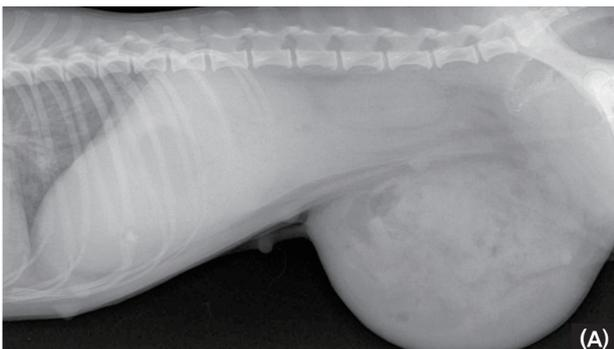

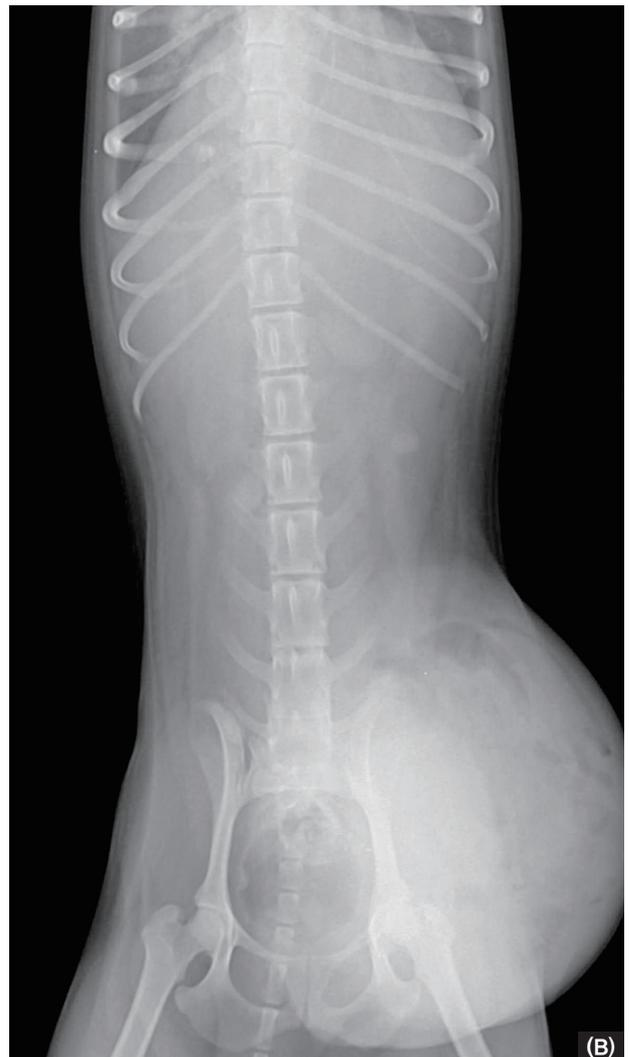

2. 종괴 부위에 대한 초음파 검사를 실시하였습니다. 어떤 이상 소견이 확인되며, 이 경우 중점적으로 체크해야 하는 사항은 무엇입니까?

