

# QUESTION?

What is your diagnosis?

최 지 혜  
해마루 동물병원 부원장  
대한수의사회  
학술홍보국제협력위원회 위원  
vetwelcom@hanmail.net



## 신상명세

1. 품종 : 코커 스파니엘
2. 성별 : female
3. 연령 : 1년령

## 임상 증상 및 병변

2주전 우측 상안검의 부종이 발생한 후 점차 크기가 커지고 4~5일 전부터 경결감과 통증이 나타나 의뢰되었습니다. 신체 검사상 우측 상안검부터 전두골 부분까지 심한 부종이 발생해 환자는 눈을 뜨지 못하는 상태였으며, 부종 부위는 경미한 발적과 열감이 확인되었으나, 외상을 의심할 만한 소견은 없었습니다. 우측 안검 결막도 부종이 확인되었으나, 안구에는 이상 소견이 없었습니다. 체온이 40도 이상 측정되어 발열이 확인되었습니다.



안검 부종의 원인을 찾기 위해 영상 검사와 세침흡인술을 실시하였습니다.



1. 두개골 방사선 검사의 외측상과 복배상입니다. 어떤 이상이 관찰됩니까?



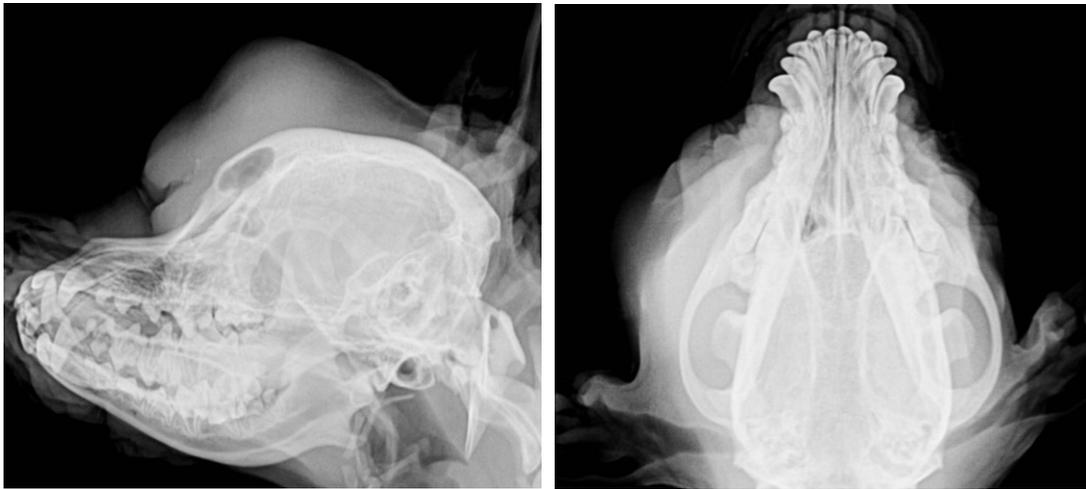

2. 부종이 발생한 부위에 초음파 검사를 실시했습니다. 어떤 이상이 관찰됩니까?



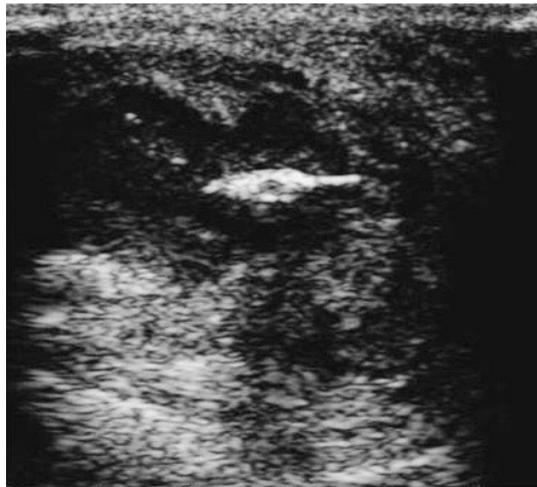

3. 부종 부위에 대해 초음파 유도하에 세침흡인술을 실시했습니다. Diff-quick 염색한 후 현미경 검사를 실시하였고, 다음 같은 이상 소견이 확인되었습니다.



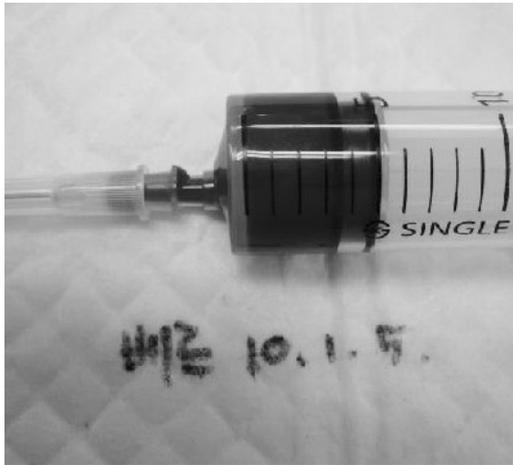

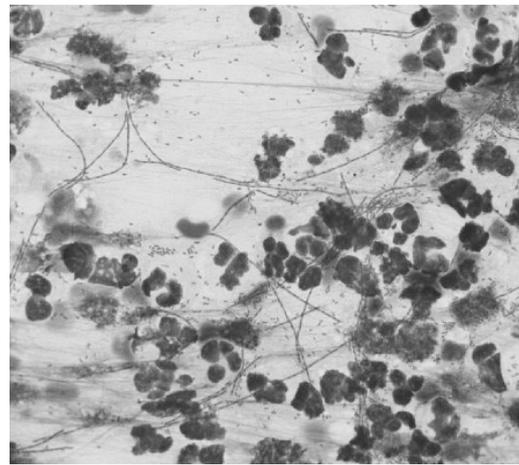

이상의 결과를 바탕으로 어떤 잠정 진단이 가능하며, 추가적으로 어떤 검사와 치료가 필요합니까?