

# What is your diagnosis?

## Question

최 지 혜 수의학박사 / 해마루 소동물임상의학연구소

1

### 신상명세

- 종 - 개
- 품종 - 시쥬
- 성별 - Female
- 연령 - 6살령

2

### 임상 증상 및 병력

2달전부터 배뇨 중 혈액이 섞여 나오다가 어제부터 혈액량이 증가하였고, 2일전부터 식욕 부진과 구토 증상, 복통, 발열을 보이기 시작했습니다. 발정은 정상적으로 지나간 상태였고 외음부 삼출물은 없었습니다. 내원 당시 체온은 40도 이상 올라간 상태였고 빈호흡, 기력 저하가 확인되었습니다. 복통으로 인해 복부 촉진이 어려웠으며 CRT가 경미하게 지연되고 탈수 소견이 관찰되었습니다.

1. 복부 방사선 검사를 실시하였습니다. 어떤 이상 소견이 확인됩니까?



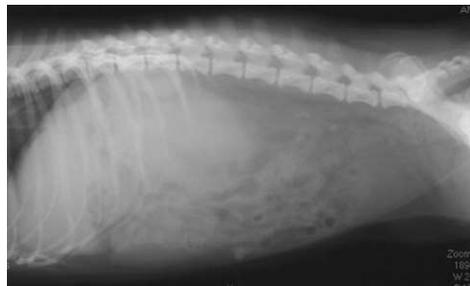

(A)



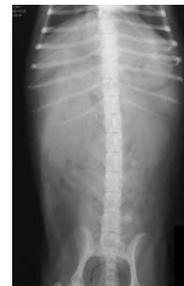

(B)

2. 복부 초음파와 검사를 실시하였습니다. 신장 부분을 scan한 사진입니다. 어떤 이상 소견이 의심됩니까?



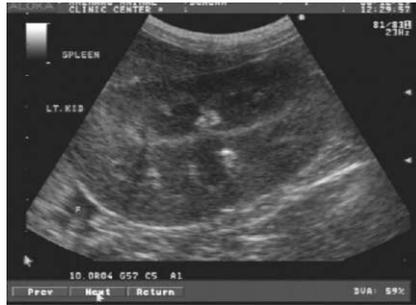

(A) 좌측 신장



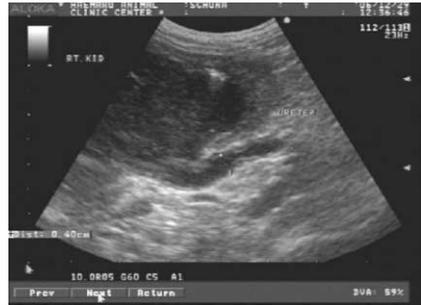

(D) 우측 신장과 요관



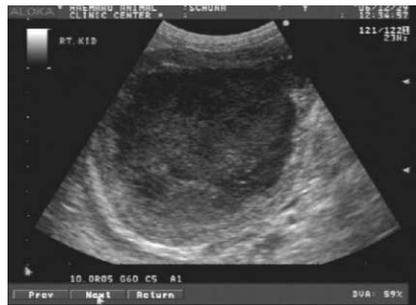

(B) 우측 신장



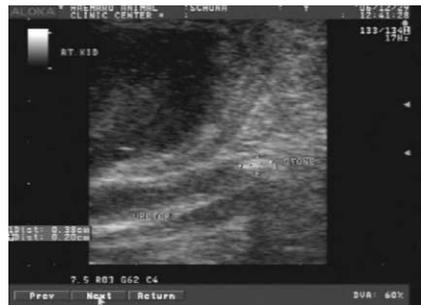

(E) 우측 요관 확대



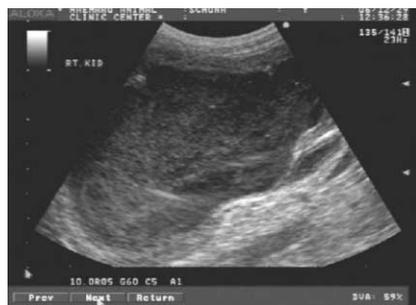

(C) 우측 신장



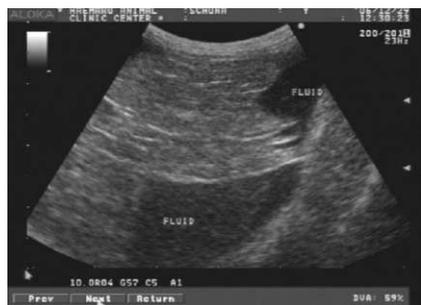

(F) 간 주변