



What is your diagnosis?

Question

최지혜 (해마루 소동물임상의학연구소)

1

신상명세

- 종
 - 개
- 품종
 - Mixed
- 성별
 - Male
- 연령
 - 5개월령

2

임상 증상 및 병력

아침에 교통사고를 당한 후 앞다리의 뼈가 피부 밖으로 돌출되어 응급 내원하였습니다. 내원시 환자는 빈호흡을 보였고, 점막이 창백하고 대동맥압이 미약한 쇼크 상태였습니다. 쇼크에 대한 응급 처치 후 흉부 방사선 검사와 전지 방사선 검사를 실시하였습니다. 흉부 방사선 검사상 경미한 폐포 침윤이 확인되어 병력상 폐출혈로 판단되었고, 이는 12시간 후 재평가한 결과 더 이상 진행되는 소견은 보이지 않았습니다. 전지 방사선 검사에서는 병변이 확인되어 수술을 실시하였습니다.



1 전지 방사선 검사에서는 어떠한 이상 소견이 관찰됩니까?



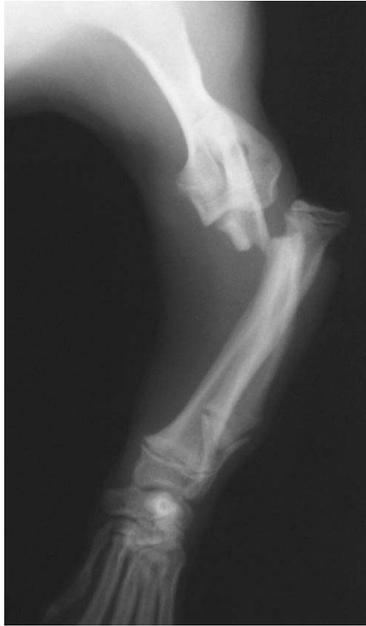

(A)좌측 전지의 전후방상



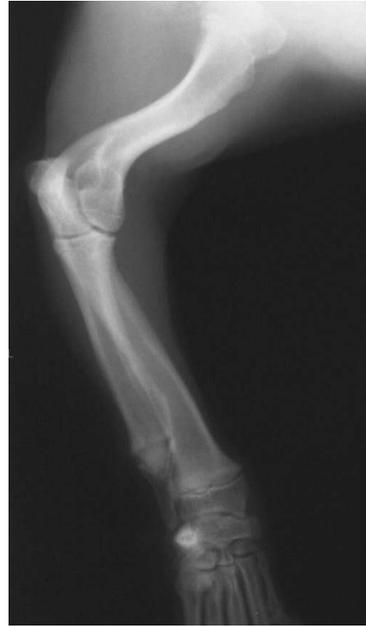

(B)우측 전지의 전후방상



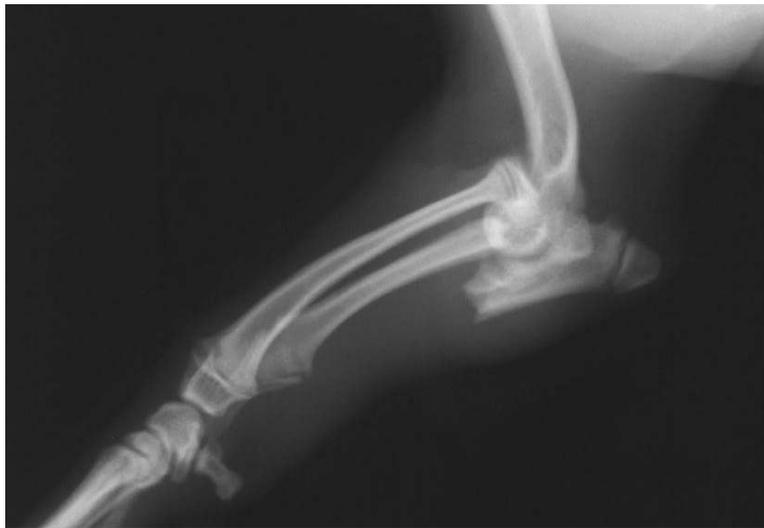

(C)좌측 전지의 외측상