

What is your diagnosis?

Question

최지혜 / 해마루 소동물암상의학연구소



1

신상명세

- 종
 - 개
- 품종
 - Collie
- 성별
 - 수컷
- 연령
 - 6년령

2

임상 증상 및 병력

약 7개월전부터 우측 전지 파행을 보였습니다. 처음에는 근육통으로 생각하고 3주간 운동제한을 실시하였으나 증상의 개선이 없고 점차 우측 전지에 체중을 전혀 부하지 못해 동물병원에 내원하였다고 합니다.

전지 방사선 검사를 실시한 결과 견관절의 탈구가 확인되어 관절을 환납한 후 한 달간 붕대를 실시한 후 움직이지 못하도록하였습니다.

이후 파행이 일시적으로 완화되기는 하였지만, 우측 전지를 당기면 아파하는 증상을 보이기 시작하여 정확한 진단을 위해 진료 의뢰되었습니다.

내원 당시 환자의 우측 견갑골 주변의 근육이 심하게 위축된 상태였으며, 우측 전지를 거의 던지 않고 들고 있는 상태였습니다.

견관절을 앞쪽, 뒤쪽으로 당겼을 때 통증을 호소하였고 염발음이 심하고 관절이 탈구되는 것을 확인할 수 있었습니다.

우측 견관절의 방사선 검사를 실시하였습니다. 어떤 이상 소견이 확인되며, 이를 바탕으로 가장 의심되는 질병은 어떤 것이 있습니까? **대V수**



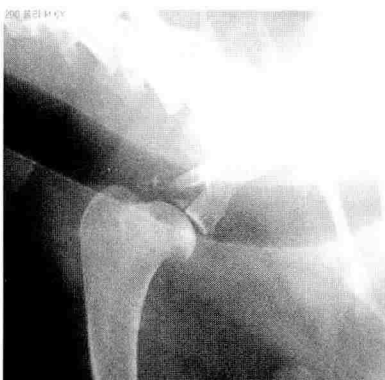

(A) 우측 견관절



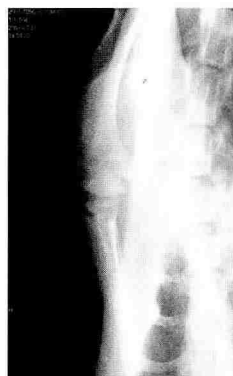

(B) 우측 견관절



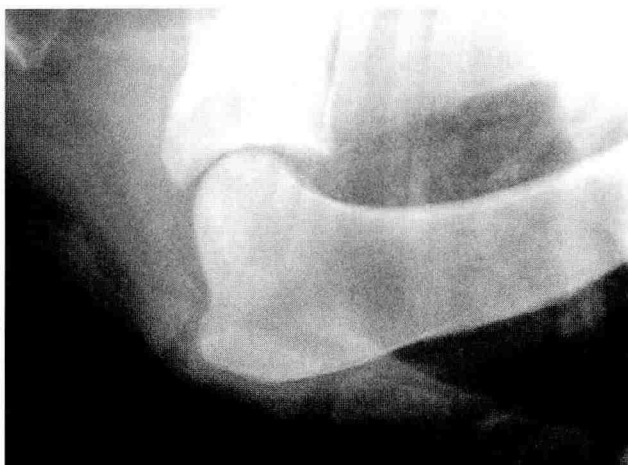

(C) 좌측 견관절