



What is your diagnosis? Question

최지혜 / 해마루 소동물임상의학연구소

1

신상명세

- 종
 - 고양이
- 품종
 - mixed
- 성별
 - spayed female
- 연령
 - 7년령

2

임상 증상 및 병력

5일전부터 갑작스러운 호흡 곤란과 구토 증상을 보여 인근 병원에서 췌장염으로 잠정 진단 후 치료를 받은 후 증상의 호전을 보이다가,

2일전부터 다시 심한 구토를 보이면서 목소리가 변하는 증상이 나타나 본원에 이차 진료 의뢰되었습니다.

내원 당시 환자는 심한 유연을 보이고 있었고, 예민해진 상태였습니다.

3

현재 식도내 이물 여부와 다른 이상 여부를 체크하기 위해 흉부 방사선 검사를 실시하였습니다. 어떤 이상 소견이 확인됩니까?



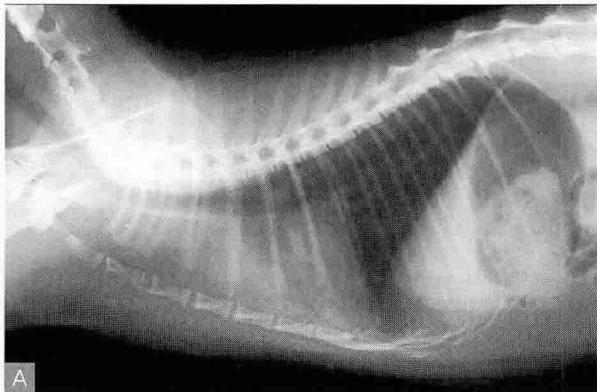

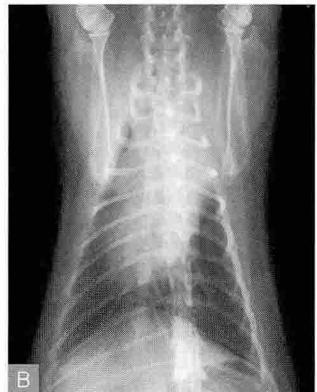

4

일반혈액검사와 혈청화학검사, 복부 방사선 검사상 상 특이적인 이상 소견이 보이지 않았습니다. 흉부 방사선 검사상 확인된 병변에 대해 자세히 확인하기 위해 초음파 검사를 실시하였습니다.





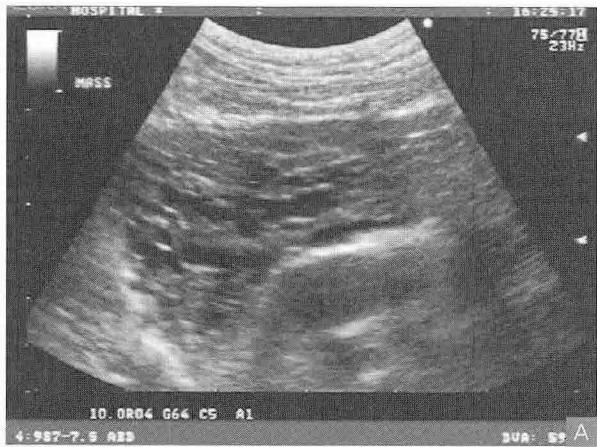

QUESTION



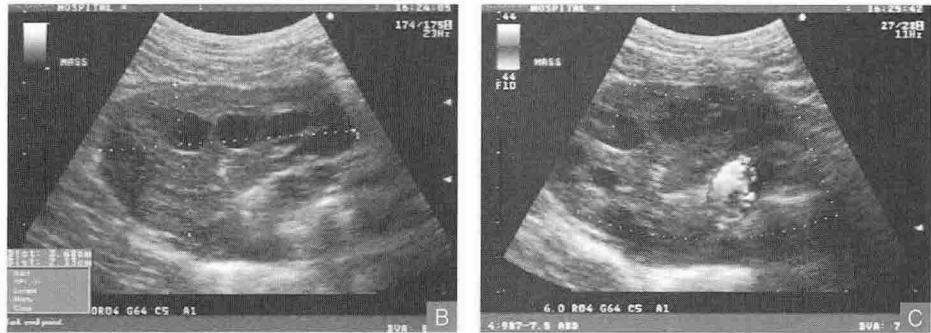

5

초음파 유도하에 전종격동내 종괴에 대해 세침흡인술을 실시하였습니다.
현미경 검사상 다음과 같은 소견이 확인되었습니다.
어떤 질환을 의심할 수 있습니까?

