



What is your diagnosis?

최지혜 / 해마루 소동물임상의학연구소

Question

1

신상명세

- 품종
 - maltese
- 성별
 - Castrated Male
- 연령
 - 7년령

2

임상 증상 및 병력 :

2001년 우측 슬개골 탈구 수술을 받은 후 보행 상태 양호하였으나 지난 해부터 간헐적인 우측 후지 파행을 보이기 시작했습니다.

그러다가 7월경 높은 곳에서 뛰어내린 후 파행 증상이 더욱 악화되어 9월부터는 관절이 붓고 체중을 전혀 부하하지 않았다고 합니다.

내원 당시 우측 후지를 들고 있는 상태였고 좌측 슬개골은 신체 검사시 Grade 3 정도의 슬개골 탈구를 확인할 수 있었습니다.

고관절 신체 검사시 특이적인 이상은 확인되지 않았습니다.

우측 후지 파행의 정확한 원인을 파악하기 위해 방사선 검사를 실시하였습니다.

어떤 이상이 확인되니까?

(A)



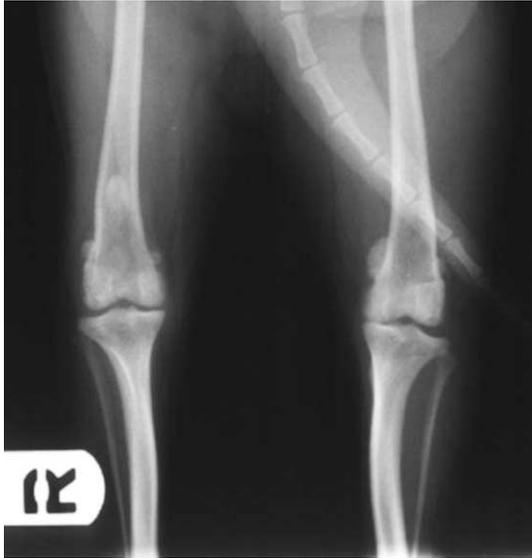

(B)

