

What is your diagnosis?

Question

최지혜 / 해마루 소동물임상의학연구소

10개월령의 중성화한 암컷 골든 리트리버가 간헐적으로 좌측 후지 파행을 보여 NSAIDs 소염제를 하루 2회 적용하였습니다.

이후 증상 개선이 보였으나 완전히 회복되지 않았고 앉았다가 일어나면 파행이 일시적으로 심해지는 증상을 보였습니다.

신체 검사상 고관절과 슬관절 부분에서 통증 호소가 없었고, 슬관절 cranial drawer test에서 이상 소견은 보이지 않았습니다.

고관절 방사선 검사상 특이적인 이상 소견은 보이지 않았고, 슬관절의 방사선 검사를 실시하였습니다. 어떤 이상 소견이 확인되며, 이를 바탕으로 어떤 진단을 내릴 수 있습니까?



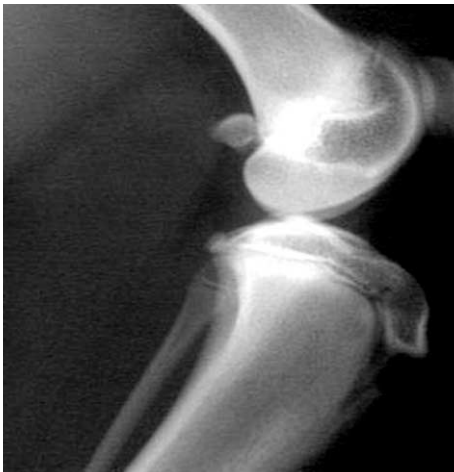

(A) 좌측 슬관절의 사진입니다.



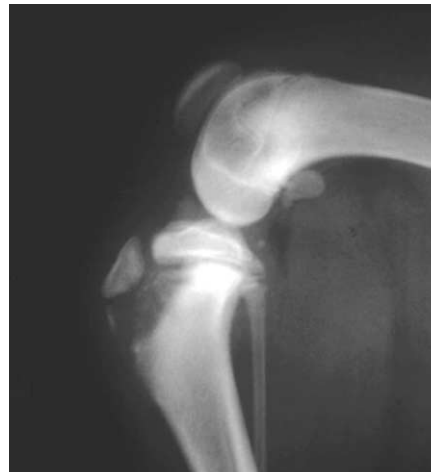

(B) 우측 슬관절의 사진입니다.