

# What is your diagnosis?

## Question

최지혜 / 해마루 소동물임상의학연구소

### 1. 신상명세

8살령 중성화한 고양이가 좌측 후지의 경미한 파행을 보여 내원하였습니다. 3주 전까지는 다리에 파행을 보인 적이 없었는데, 3주 전부터 약간씩 좌측 후지에 힘을 덜 주기 시작하더니 현재는 근육 위축과 슬관절에 통증을 보이고 있다고 합니다.

신체 검사상 관절 굴신 운동시 통증 호소와 근육 위축 외에는 특이적인 이상을 보이지 않았습니다.

방사선 검사를 실시하였습니다. 슬관절 외측상에서 좌측 후지에 이상 소견을 발견하였습니다. 이와 같은 이상 소견은 어떤 질병과 관련이 있으며, 현재 고양이가 보이는 증상은 이 소견으로 설명할 수 있습니까? **대수**



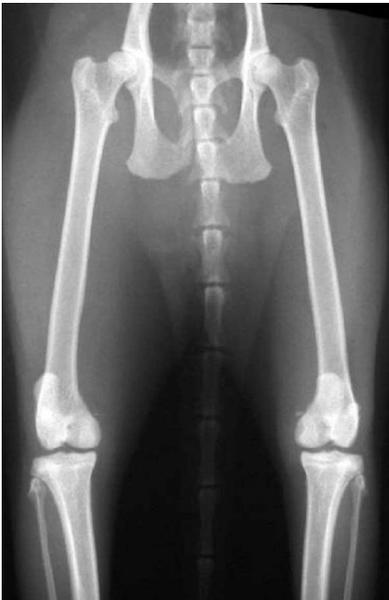

(1) 복배상



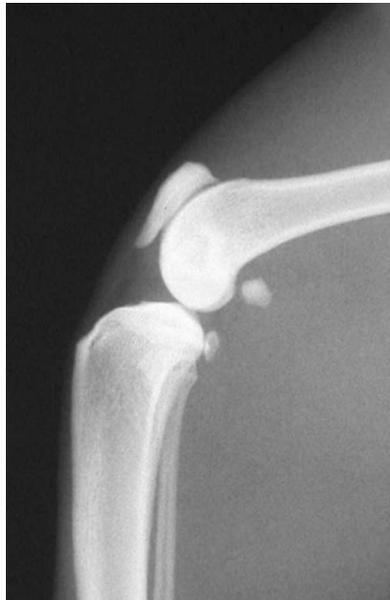

(2) 외측상 - 우측 후지



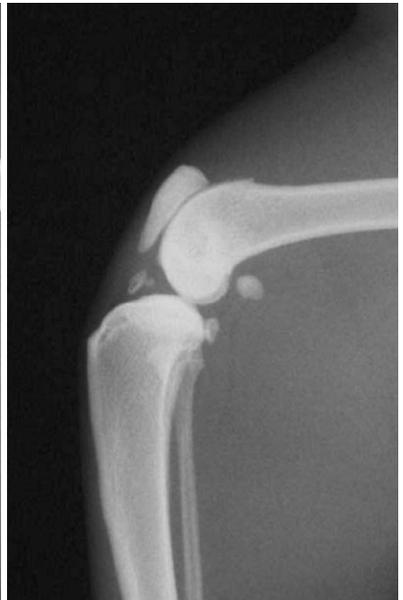

(3) 외측상 - 좌측 후지