

치은 섬유종(Gingival fibroma)

국제질병 분류번호 : 523.80

임상소견 :

- ① 연령 및 성별 : 소년 및 젊은 성인과 여성에 선호한다.
- ② 호발부위 : 치아에 인접한 치은 및 치아 사이의 치은
- ③ 원인 : 미상
- ④ 양태 : 변연치은의 국소적 섬유성 증식체로 치

간부에 나타나는 경우에는 치아이개 및 치간부 골 흡수를 나타낸다. 병소부는 대개 순설엽을 지니어 "Saddle"樣으로 융기가 벌어지며 정상내지 약간의 적색을 띤다. (그림 참조)

감별진단 : 화농성 육아종 및 말초성 거대세포 육아종, 조직학적 검사가 요구된다.

치료 : 인접치의 치근부 Scaling을 포함한 절제술  
예후 : 좋으나 가끔 재발되는 경우가 있다.



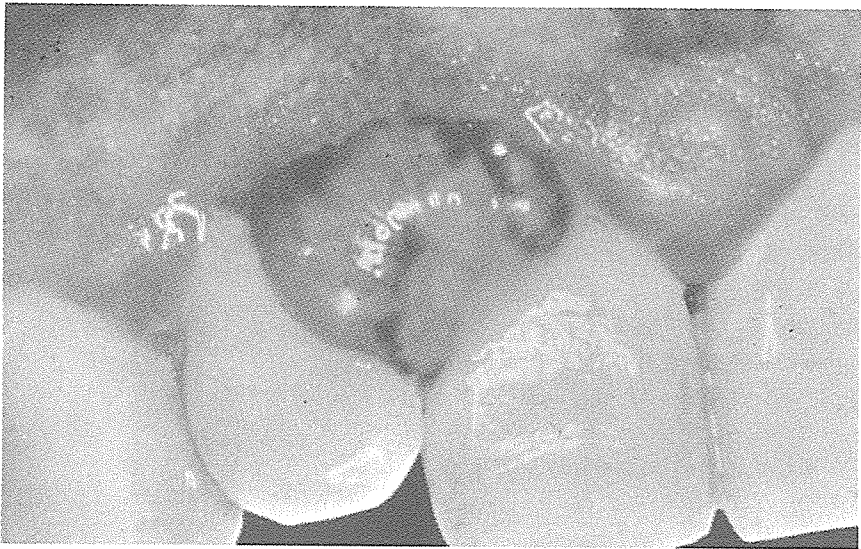

서울특별시 인정 제12호



아세아치과기공소

ASIA DENTAL LABORATORY

대표 이 흥 규

서울 종로구 종로 5 가 115번지

☎ (763) 8559 · 7518