

발뒤꿈치 통증을 호소하는 17세 여자

고려대학교 의과대학 정형외과학교실

김학준 · 유주형

17세 여자 환자가 3일전부터 발생한 우측 종골의 통증을 주소로 내원하였다. 신체 검사상 우측 종골 부위의 압통 및 보행시 통증을 호소하였고 외상의 병력은 없었다.

방사선 소견입니다.



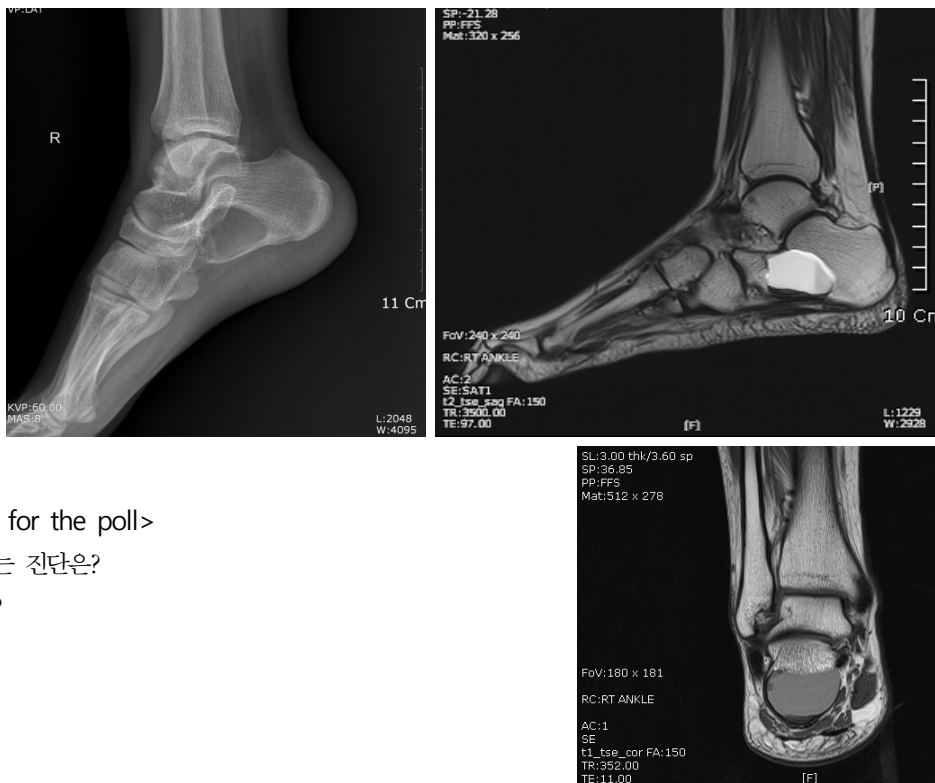

<Questions for the poll>

- 1) 의심되는 진단은?
- 2) 치료는?

교신저자: 김학준 E-mail: dakjul@korea.ac.kr