

제1중족지간 관절의 통증을 호소하는 46세 여자

연세사랑병원 족부센터

김용상 · 박의현 · 이호진 · 배의정

46세 여환으로 약 6개월전부터 시작하고 4주전부터 심해진 우측 무지 중족지관절 부위의, 보행할 때의 통증을 주소로 내원하였습니다. 과거력상 외상은 없었으며, 신체 검사상 부종은 경미하였고, 중족지관절 부위의 압통이 있었으며, 통증은 배굴굴곡시에 심해졌습니다.

관절운동범위의 제한은 없었습니다.

우측 족부 단순 방사선 사진과 자기 공명 영상 검사를 시행하였습니다.



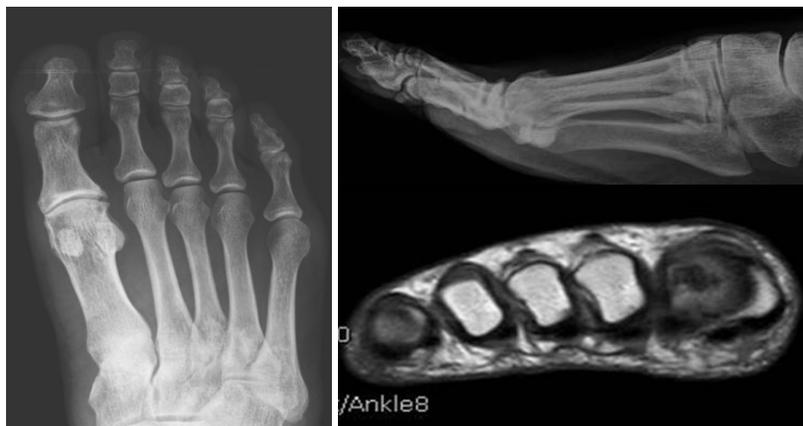

1. 다음 중 가장 의심할 수 있는 진단은?
2. 다음 중 치료로서 적절한 것은?
3. 수술장 사진이 다음과 같았습니다. 다음 중 가장 적절한 수술방법은?



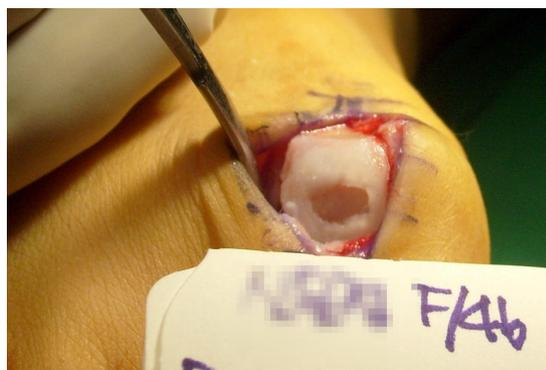

교신저자: 김용상 E-mail: yskimos@gmail.com